

👍 [صهيب سليمان و ٩ من الأشخاص الآخرين](#) <

تقريبا هاي الصورة
BCC



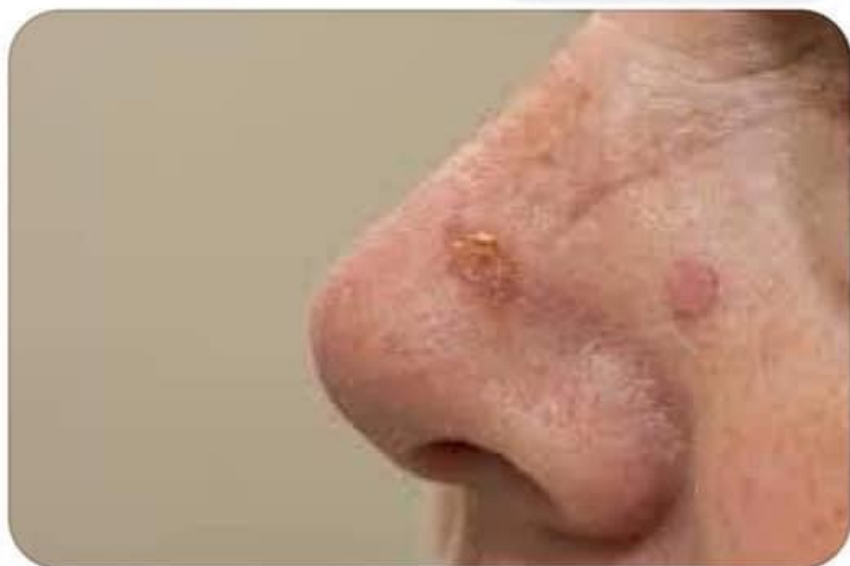

٣٩ أ أعجبنى رد

ايش من الموجود بزيد فرصة حدوث skin cancer?

Actinic keratosis

٣٩ أ أعجبنى رد

بعد عملية الثايرويد اعراض ايش ::
Hypocalcemia

۳۹ ا أعجبنى رد

سؤال عن lower limb blood vessels ، كان

+

اكتب تعليقًا...

سؤال عن lower limb blood vessels ، كان
انو femoral A والي تحتهم فش فيهم pulse
وين المشكله با artery

مريض عندو Ulcerative colitis وقام الكولون
شو رح بنقص عندو ؟

الBile acid وين بتمتص

امبريولوجي للthymus شو؟

مريض Blunt Abdominal Truma واعطوه
fluid وضل SBP اقل من ٩٠ شو الNext
? step

صورة بوبو Lipoma

صورة ulcer شو نوعها

الFever & pain بعد الburn اي IL مسؤول
عنهم

اول مرحله بالwound healing شو ؟

الي بعمل الكولاجين القوي 🤪 اي نوع

مريض alcohol وبوخذ كثير NASid لانو عندو
Back pain وabdominal pain عملولوا CT
عندو calcification بmid abd شو الDX?

شو هي Under mandibular mass

بعد الthyrodoctomy اجا باعراض hypoCa
طبعاً مكتوبين وسائل شو السبب

مريض عندو target cell وخلايا دم ثانيه زي
سفيروسايت وهيكل طبعاً هو كان قايم
الspleen شو سبب هاي الخلايا ؟

واحد skill cell وعندو spleenomegaly
وبدهم يقيموها شو لازم نعطييه قبل العمليه (اي
ادويه ك بروفيلاكتيك)

واحد بوخذ asprin & warfarin ورح يدخل
عمليه شو لازم نعمل مع الادويه ؟

👍 < صهيب سليمان و ٩ من الأشخاص الآخرين 🤔 👍

الدراي ستيشن
صورة ثايرويد
nipple retraction + dimpling صورة
cystic hygroma صورة
keloid صورة
sbo صورة
NG tube صورة
varicose veins مع كيف بنشخصها صورة
pamberton sign و

١٣٩ أعجبنى رد

■ OSCE dry station

☼ X-ray showing Multiple air fluid levels suggesting bowel obstruction [the cause is adhesions post appendectomy]

☼ picture of nasogastric tube [used for suction of gastric contents and decompression when there is obstruction]

عرض الترجمة

👍 ١

١٣٩ أعجبنى رد

+

اكتب تعليقًا...

صورة بتشبهها ""
Dermoid cyst



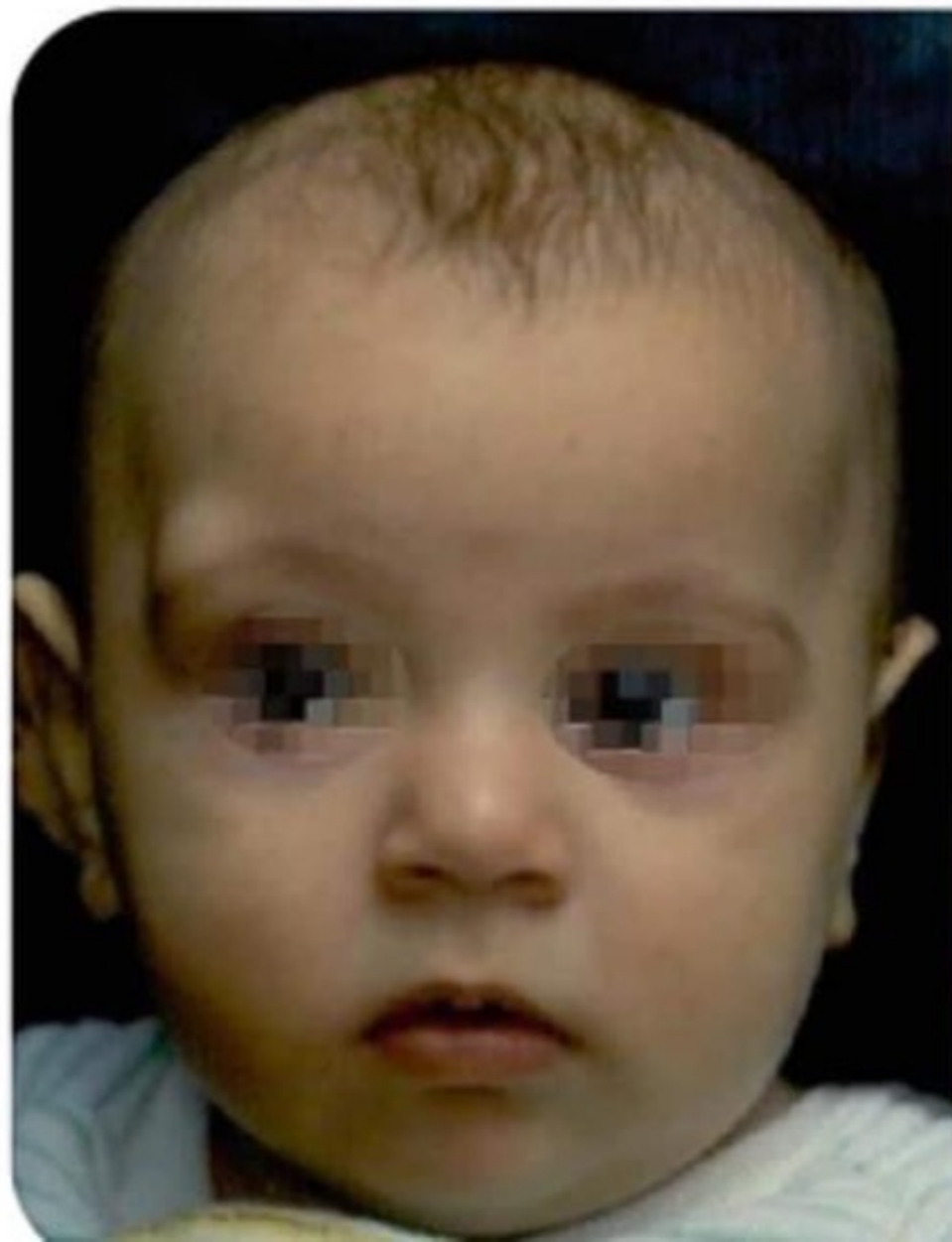

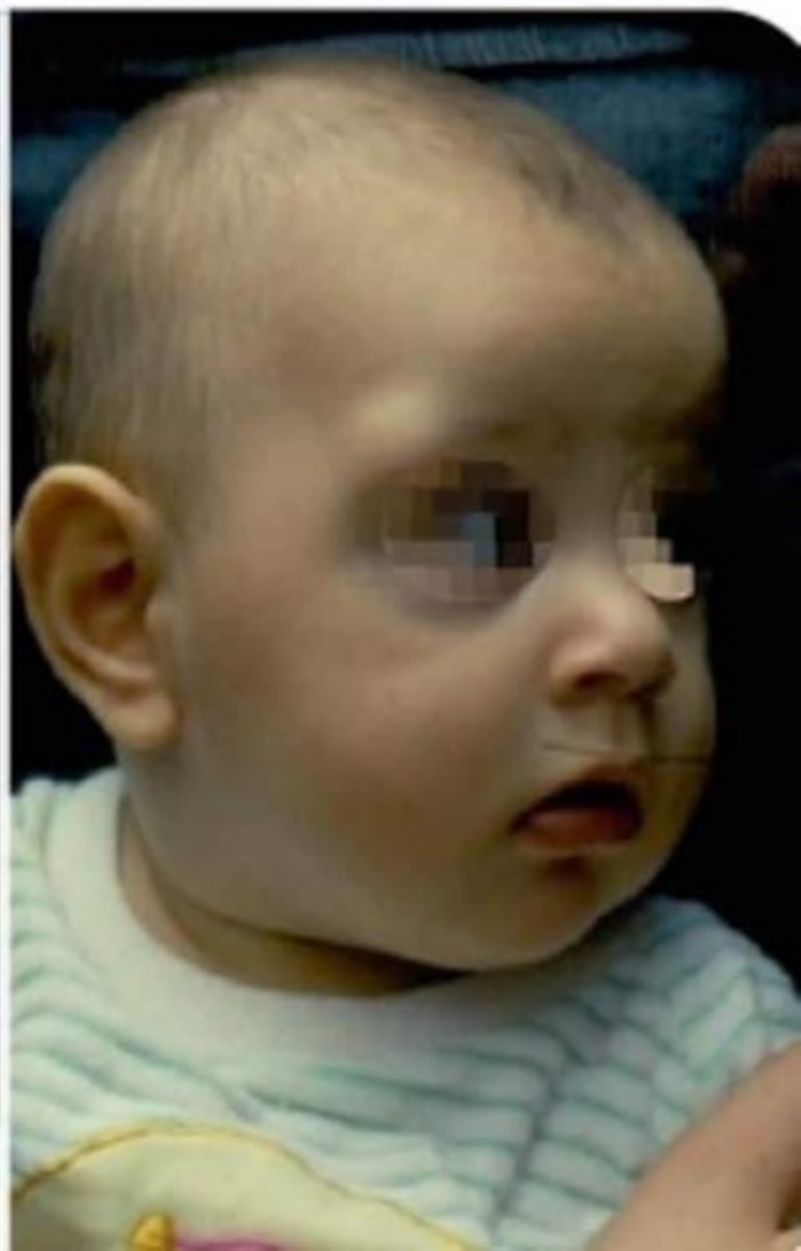

cardiac tamponade في سؤال عن

calcification on ct dx في سؤال

chronic pancreatitis

واحد خسر وزن وعنده mass تحت الكبد

وعنده اعراض jaundice التشخيص

pancreatic cancer

واحد عنده RUQ pain+fever +jaundice

هاي cholangitis

حدا عنده اعراض هيرنيا بس مش inguinal

وبينت ع فحص PR هاي obturator hernia

وسؤال anal fissure

وحدا كان عنده abscess في ايده شو العلاج

١٣٩ أعجبني رد

طفل عمره بالاشهر او انه خلال اول كمن سنة

صار عنده groin hernia؟

Lateral to inferior epigastric " indirect
hernia"

١٣٩ أعجبني رد

واحد مخبوط سكينه عند ال 11 rib عالشمال

وصار عنده hypotension شو ال organ اللي

مضروب

ال spleen

١٣٩ أعجبني رد